

# ペットでの症例(一部)

子猫

保護時には眼球破裂状態。目が酷く腫れている。

(処置方法)

オゾンナノバブル水を脱脂綿にしみこませ患部を拭き取り洗浄を開始。  
以後は定期的にオゾンナノバブル水で洗浄を行ってから軟膏を塗布する。



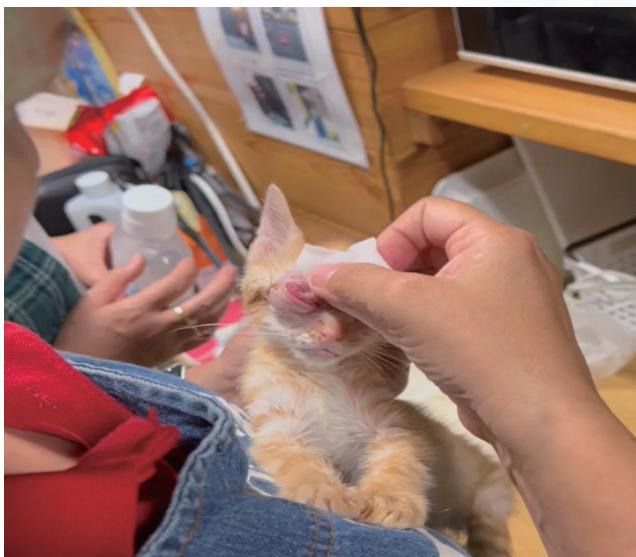

洗浄の様子(処置開始当日)



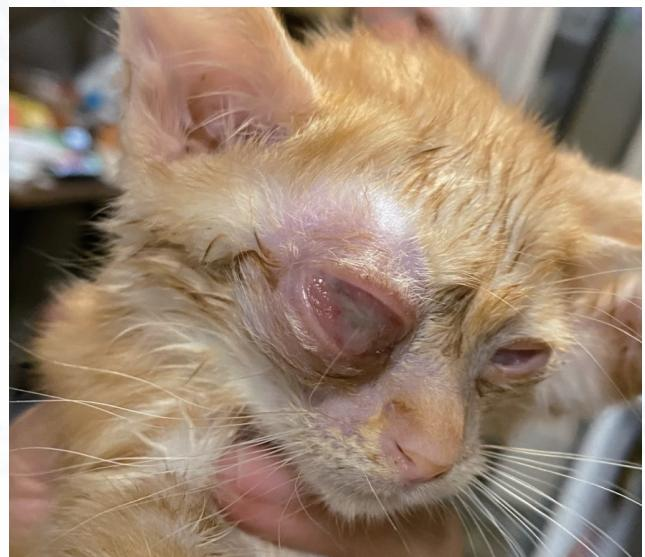

処置開始 5 時間経過時



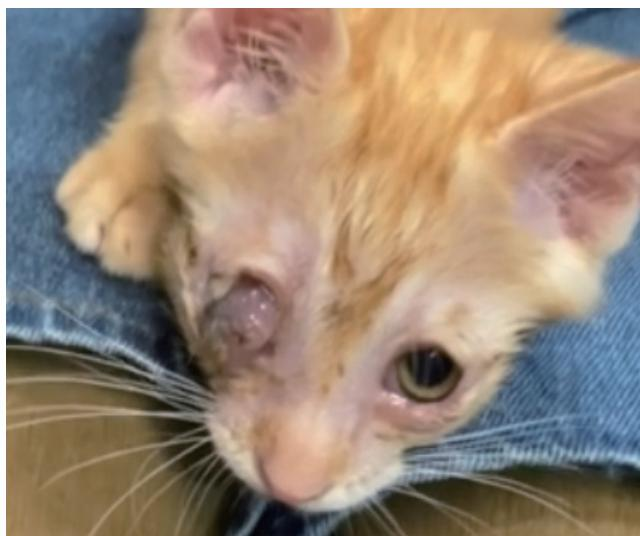

処置開始 14 日後



処置開始 17 日後

このような腫れがある時は、だいたい数時間で目の表面が乾いて癒着がおこり、目ヤニがかさぶたのようになって表面を覆うのですが、処置開始当日から癒着が大したことなく、表面が乾いていません。2週間後には大分良くなり食欲もありすぎるほど元気です。眼球摘出もしなくて済みました。